Pet Way
DIAGNÓSTICO POR IMAGEM

Radiologia volante/Telerradiologia
Fone:(11)98724-2449

PACIENTE: MANI
ESPÉCIE: CANINO
RESPONSÁVEL PELO ANIMAL: ODETE^RODRIGUES
RAÇA: SHITZU
GÊNERO: Fêmea
IDADE: 006M
EXAME: RAIO X
DATA DO EXAME: 02/10/2026 16:45:02
M. V. SOLICITANTE:
INSTITUIÇÃO: CVET VILA MARIANA

LAUDO RADIOGRÁFICO

REGIÕES: Abdômen
INCIDÊNCIAS: Laterais (decúbitos direito e esquerdo) e ventrodorsal

ACHADOS RADIOGRÁFICOS:

- Cavidade gástrica em topografia habitual, preenchida por conteúdo predominantemente gasoso.
- Alças intestinais em topografia habitual, apresentando conteúdo líquido e gasoso.
- Presença de conteúdo fecal e gasoso em topografia de cólon descendente e reto.
- Não há evidências radiográficas de presença de corpo estranho radiopaco, bem como de processo obstrutivo parcial / total.
- Vesícula urinária com repleção moderada, sem alterações radiográficas.
- Não há evidências radiográficas de presença de litíases radiopacas.
- Nada mais digno de nota na região em estudo, nesta(s) incidência(s).

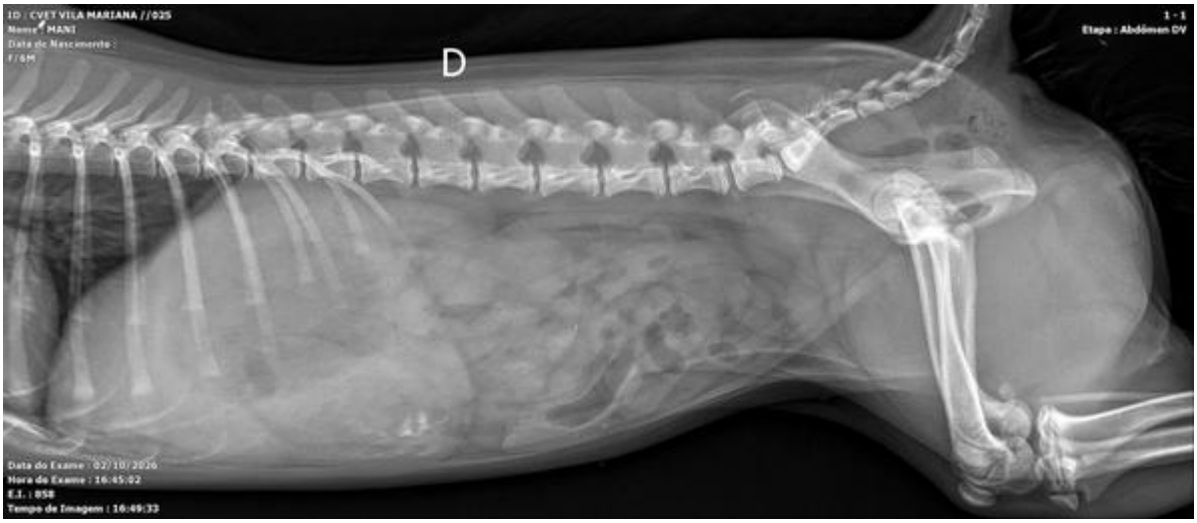
Thabata Bayerl Nunes

Este laudo foi assinado eletronicamente por **Thabata Nunes** (CRMV SP-30255) em 03/10/2026 às 11:24:37 (horário de Brasília) na plataforma Dr. TIS.

Este QRCode permite link automático com as imagens deste exame. Utilize o seu smartphone ou tablet.

Pet Way
DIAGNÓSTICO POR IMAGEM
Radiologia volante/Telerradiologia
Fone:(11)98724-2449

PACIENTE: MANI
ESPÉCIE: CANINO
RESPONSÁVEL PELO ANIMAL: ODETE^RODRIGUES
RAÇA: SHITZU
GÊNERO: Fêmea
IDADE: 006M
EXAME: RAIO X
DATA DO EXAME: 02/10/2026 16:45:02
M. V. SOLICITANTE:
INSTITUIÇÃO: CVET VILA MARIANA



Este QRCode permite link automático com as imagens deste exame. Utilize o seu smartphone ou tablet.

Pet Way
DIAGNÓSTICO POR IMAGEM

Radiologia volante/Telerradiologia
Fone:(11)98724-2449

PACIENTE: MANI
ESPÉCIE: CANINO
RESPONSÁVEL PELO ANIMAL: ODETE^RODRIGUES
RAÇA: SHITZU
GÊNERO: Fêmea
IDADE: 006M
EXAME: RAIO X
DATA DO EXAME: 02/10/2026 16:45:02
M. V. SOLICITANTE:
INSTITUIÇÃO: CVET VILA MARIANA

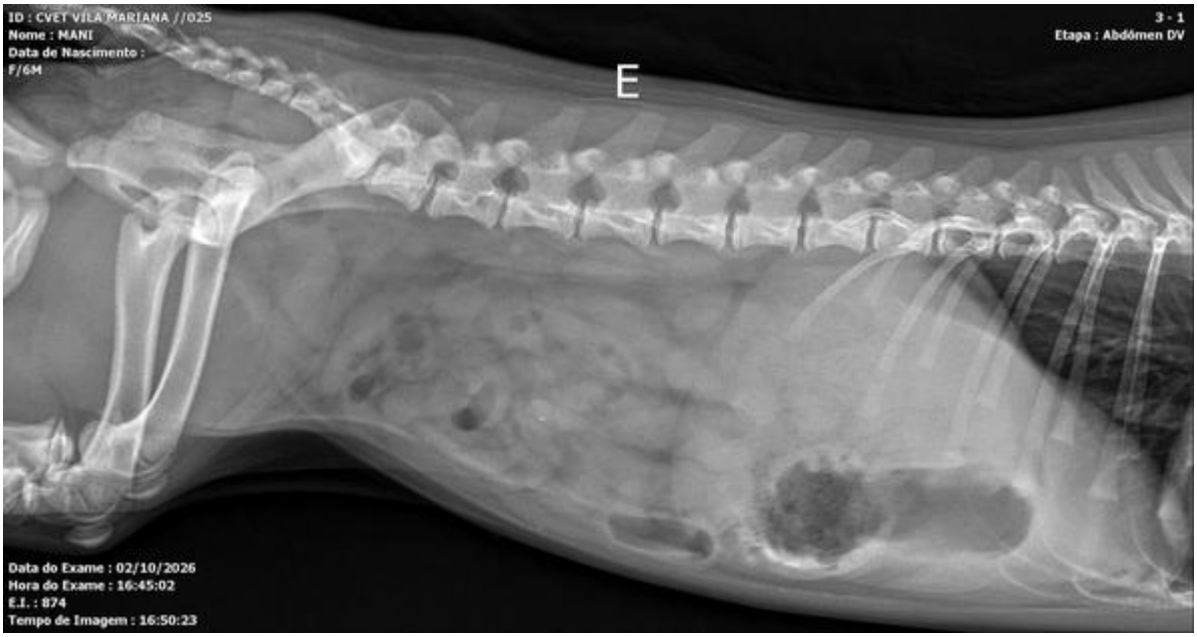


Este QRCode permite link automático com as imagens deste exame. Utilize o seu smartphone ou tablet.

Pet Way
DIAGNÓSTICO POR IMAGEM

Radiologia volante/Telerradiologia
Fone:(11)98724-2449

PACIENTE: MANI
ESPÉCIE: CANINO
RESPONSÁVEL PELO ANIMAL: ODETE^RODRIGUES
RAÇA: SHITZU
GÊNERO: Fêmea
IDADE: 006M
EXAME: RAIO X
DATA DO EXAME: 02/10/2026 16:45:02
M. V. SOLICITANTE:
INSTITUIÇÃO: CVET VILA MARIANA



Este QRCode permite link automático com as imagens deste exame. Utilize o seu smartphone ou tablet.